*Рисунки к статье Е.А.Покушалова, А.Н.Турова, П.Л.Шугаева, С.Н.Артеменко*



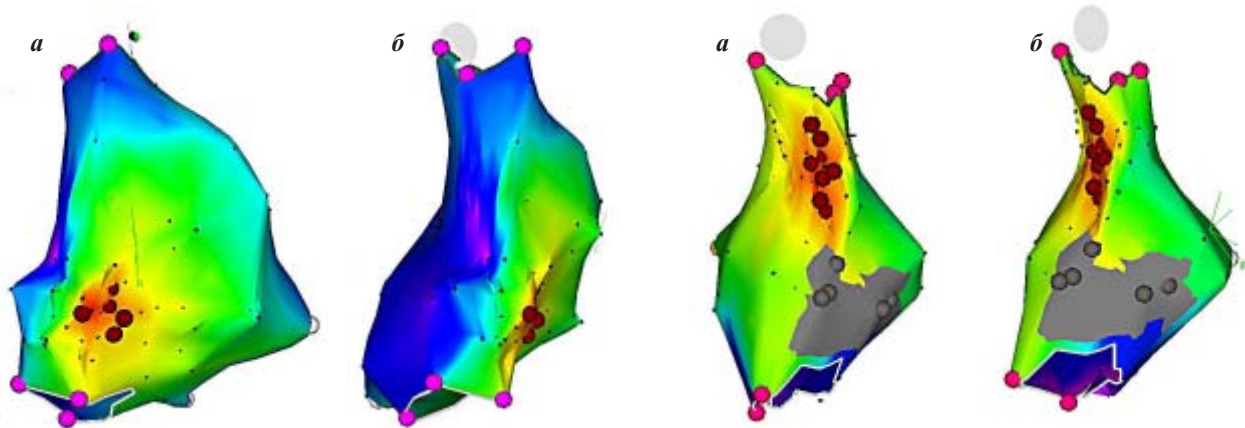

*Рис. 3. Фрагменты первичной фокусной катетерной абляции: активационное 3D-изображение правого предсердия в проекциях РА (а) и RAO-60 (б) соответственно.*

*Рис. 6. Фрагменты повторной фокусной катетерной абляции: активационное 3D-изображение правого предсердия в проекциях РА (а) и RAO-60 (б) соответственно.*